

Niveau 1 Module 1 – Déchirures périnéales

© 2023, Fédération internationale de gynécologie et d'obstétrique. Extrait du Manuel de formation à la chirurgie de la fistule de la FIGO. Le manuel complet et les illustrations sont disponibles à l'adresse suivante : <https://figo.ooo/FSTmanual>



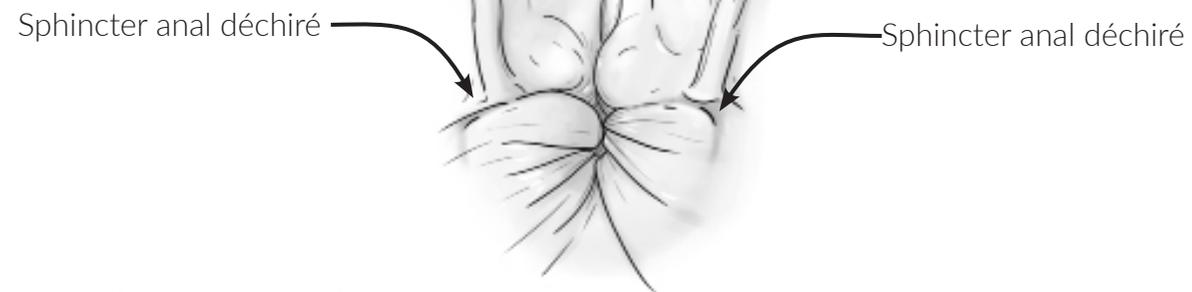

Figure 2. Vue frontale d'une déchirure de quatrième degré.

Niveau 1 Module 1 – Déchirures périnéales

© 2023, Fédération internationale de gynécologie et d'obstétrique.
Extrait du Manuel de formation à la chirurgie de la fistule de la FIGO.
Le manuel complet et les illustrations sont disponibles à l'adresse
suivante : <https://figo.ooo/FSTmanual>

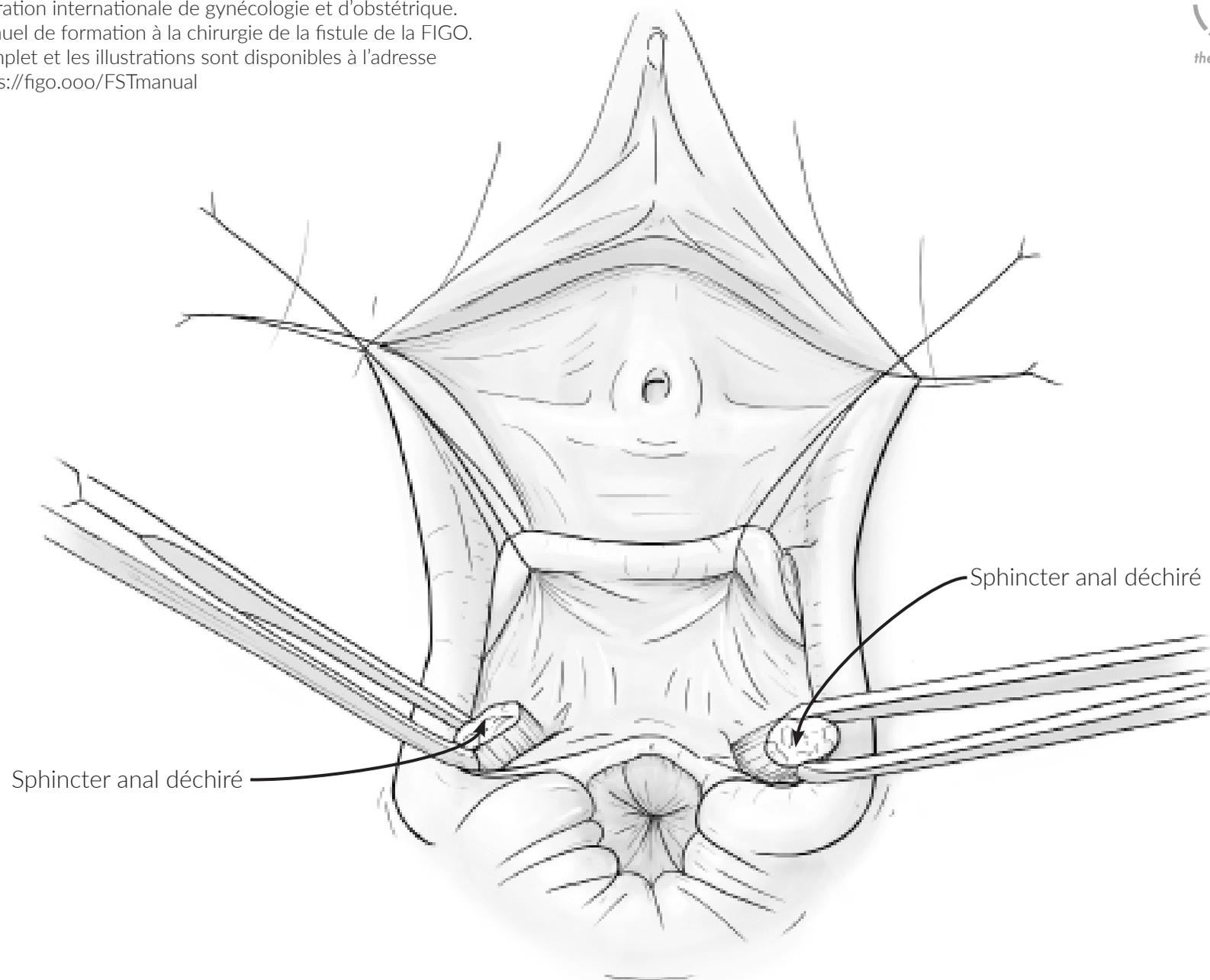

Figure 3. Dissection et saisie de l'extrémité du sphincter déchiré grâce à des pinces d'Allis.

Niveau 1 Module 1 – Déchirures périnéales

© 2023, Fédération internationale de gynécologie et d'obstétrique. Extrait du Manuel de formation à la chirurgie de la fistule de la FIGO. Le manuel complet et les illustrations sont disponibles à l'adresse suivante : <https://figo.ooo/FSTmanual>

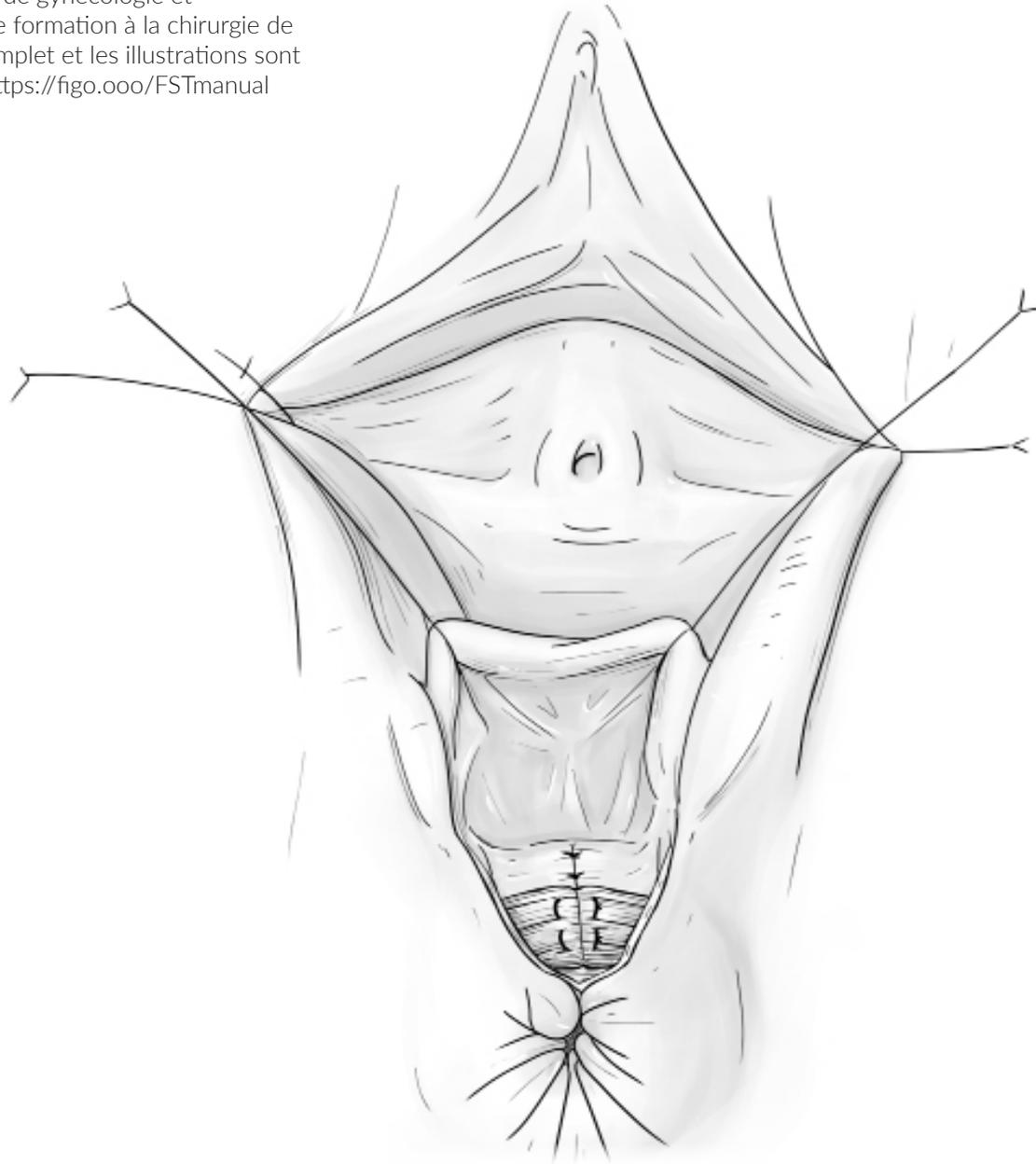

Figure 4. Rectum/anus réparé et sphincter suturés ensemble.

Niveau 1 Module 2 – Fistule vésico-vaginale simple

© 2023, Fédération internationale de gynécologie et d'obstétrique.
Extrait du Manuel de formation à la chirurgie de la fistule de la FIGO.
Le manuel complet et les illustrations sont disponibles à l'adresse
suivante : <https://figo.ooo/FSTmanual>

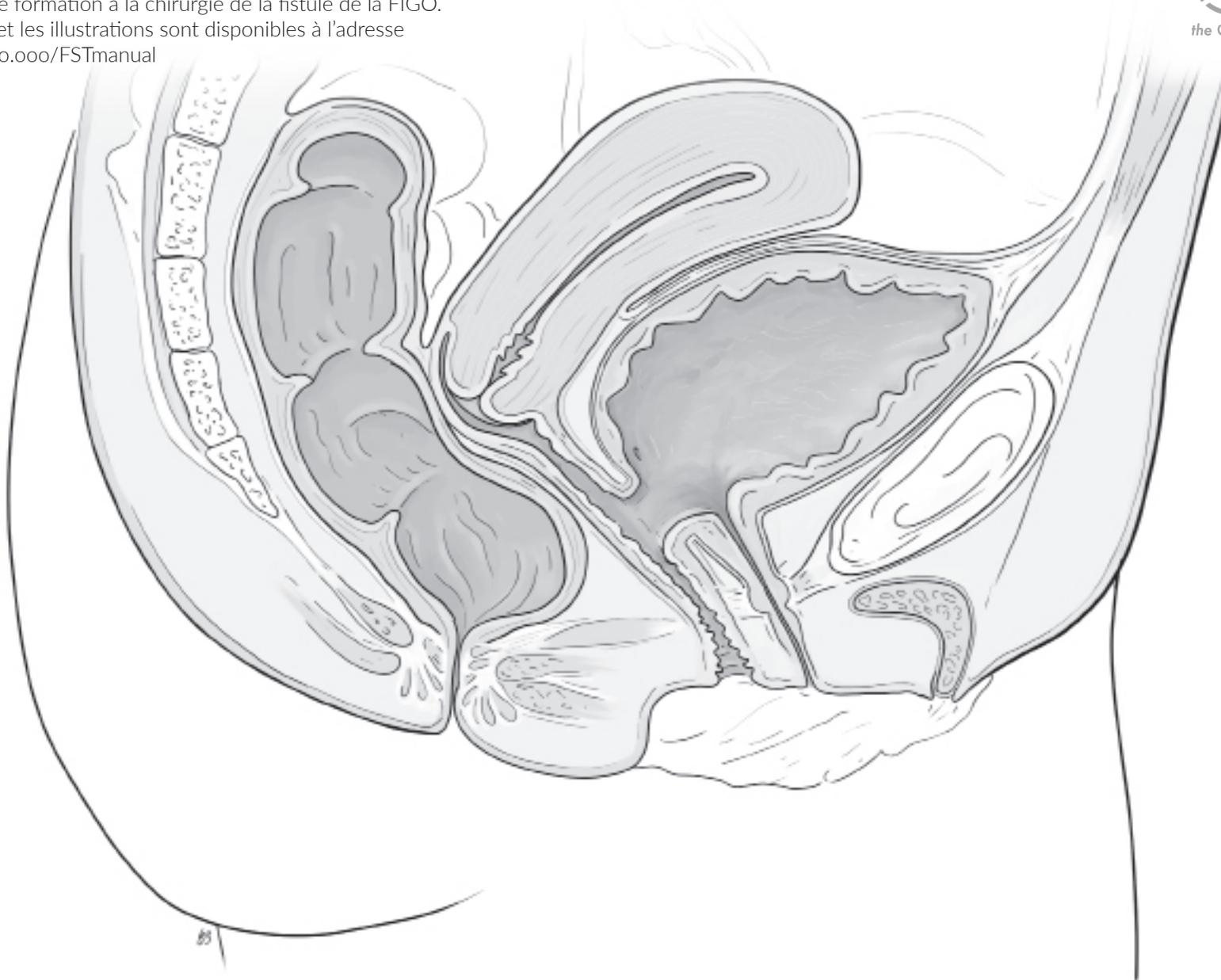

Figure 5. Section transversale d'une fistule vésico-vaginale simple.

Niveau 1 Module 2 – Fistule vésico-vaginale simple

© 2023, Fédération internationale de gynécologie et d'obstétrique. Extrait du Manuel de formation à la chirurgie de la fistule de la FIGO. Le manuel complet et les illustrations sont disponibles à l'adresse suivante : <https://figo.ooo/FSTmanual>

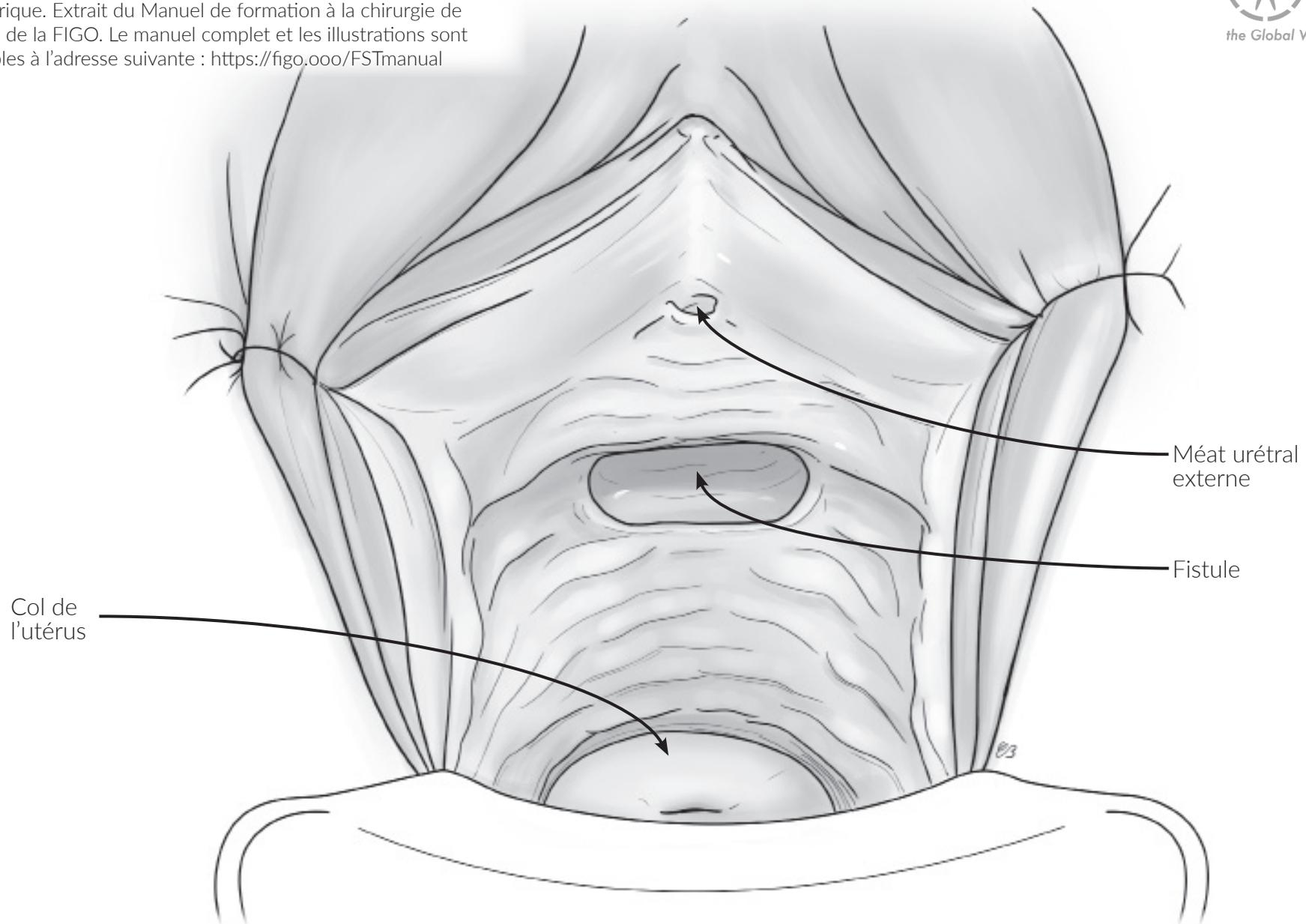

Figure 6. Fistule vésico-vaginale (vue vaginale).

Niveau 1 Module 2 – Fistule vésico-vaginale simple

© 2023, Fédération internationale de gynécologie et d'obstétrique.
Extrait du Manuel de formation à la chirurgie de la fistule de la FIGO.
Le manuel complet et les illustrations sont disponibles à l'adresse
suivante : <https://figo.ooo/FSTmanual>

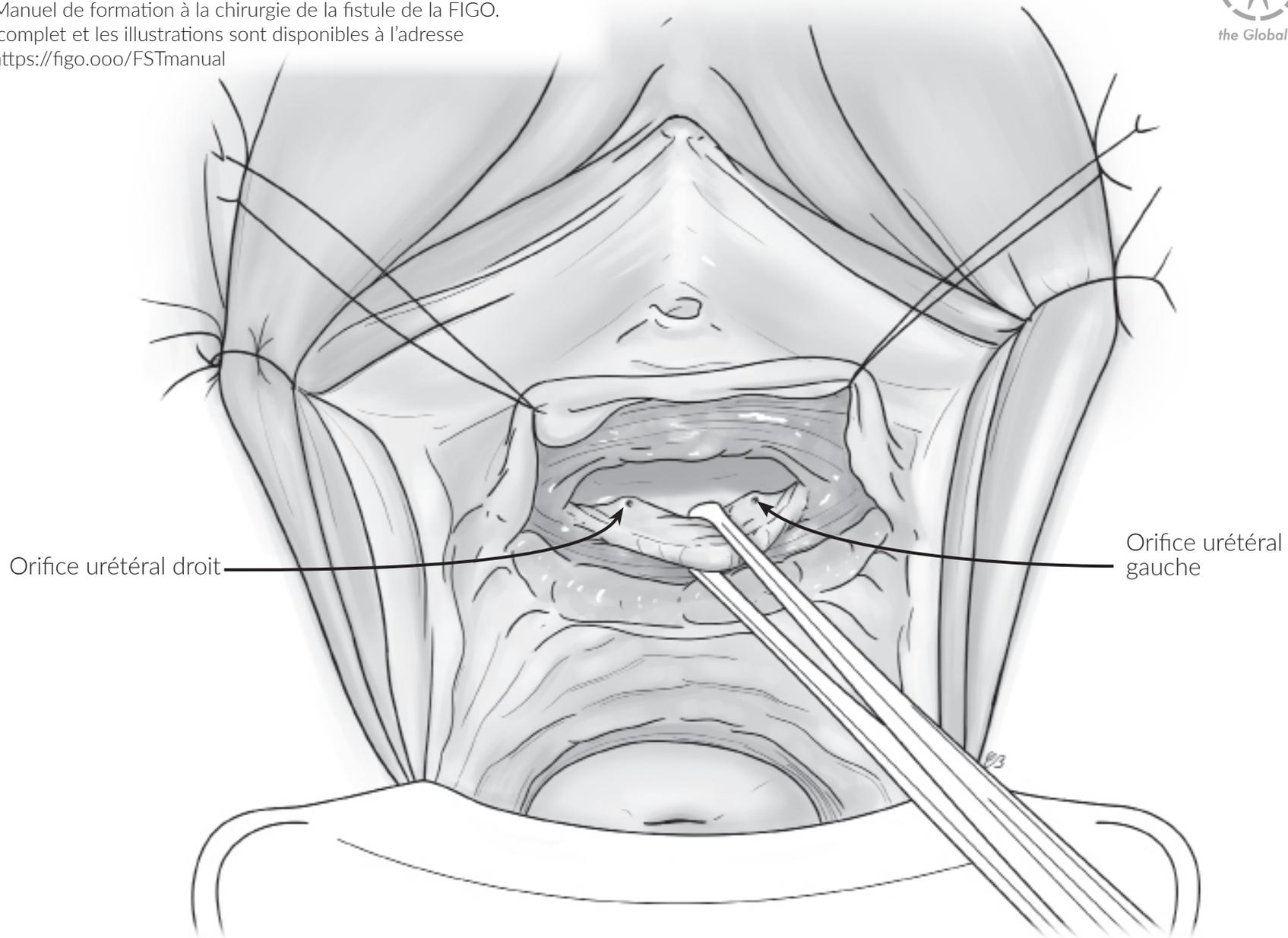

Figure 7. Identification des uretères. Si possible, cela doit être effectué avant la dissection. Cependant, lorsque les uretères sont profonds, ils deviennent parfois apparents lorsque la vessie est mobilisée, ce qui rend l'accès plus facile.

Niveau 1 Module 2 – Fistule vésico-vaginale simple

© 2023, Fédération internationale de gynécologie et d'obstétrique. Extrait du Manuel de formation à la chirurgie de la fistule de la FIGO. Le manuel complet et les illustrations sont disponibles à l'adresse suivante : <https://figo.ooo/FSTmanual>

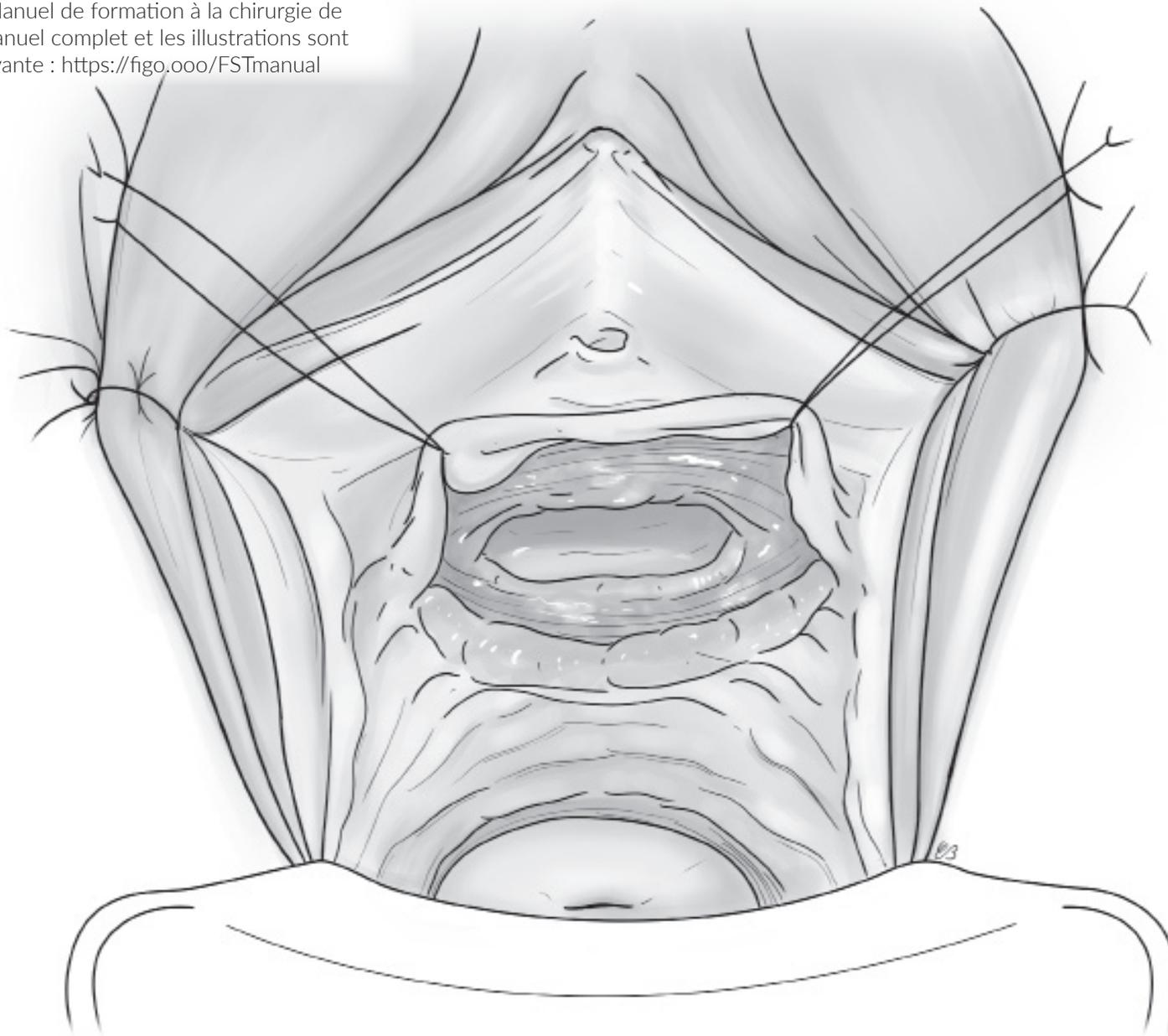

Figure 8. Mobilisation suffisante.

Niveau 1 Module 2 – Fistule vésico-vaginale simple

© 2023, Fédération internationale de gynécologie et d'obstétrique.
Extrait du Manuel de formation à la chirurgie de la fistule de la FIGO.
Le manuel complet et les illustrations sont disponibles à l'adresse
suivante : <https://figo.ooo/FSTmanual>

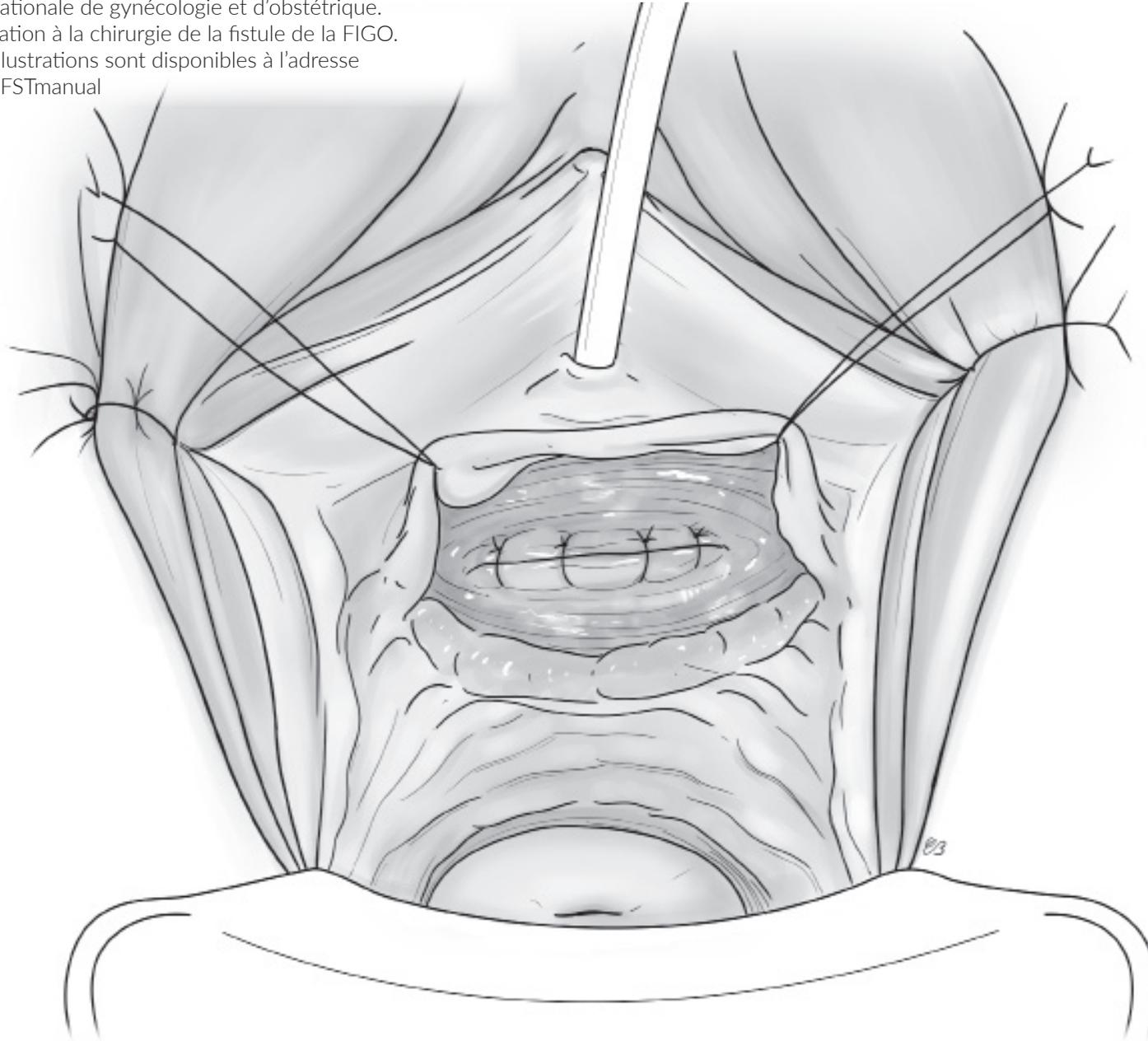

Figure 9. Fistule réparée avec une sonde de Foley insérée.

Niveau 1 Module 3 – Fistule recto-vaginale simple

© 2023, Fédération internationale de gynécologie et d'obstétrique. Extrait du Manuel de formation à la chirurgie de la fistule de la FIGO. Le manuel complet et les illustrations sont disponibles à l'adresse suivante : <https://figo.ooo/FSTmanual>

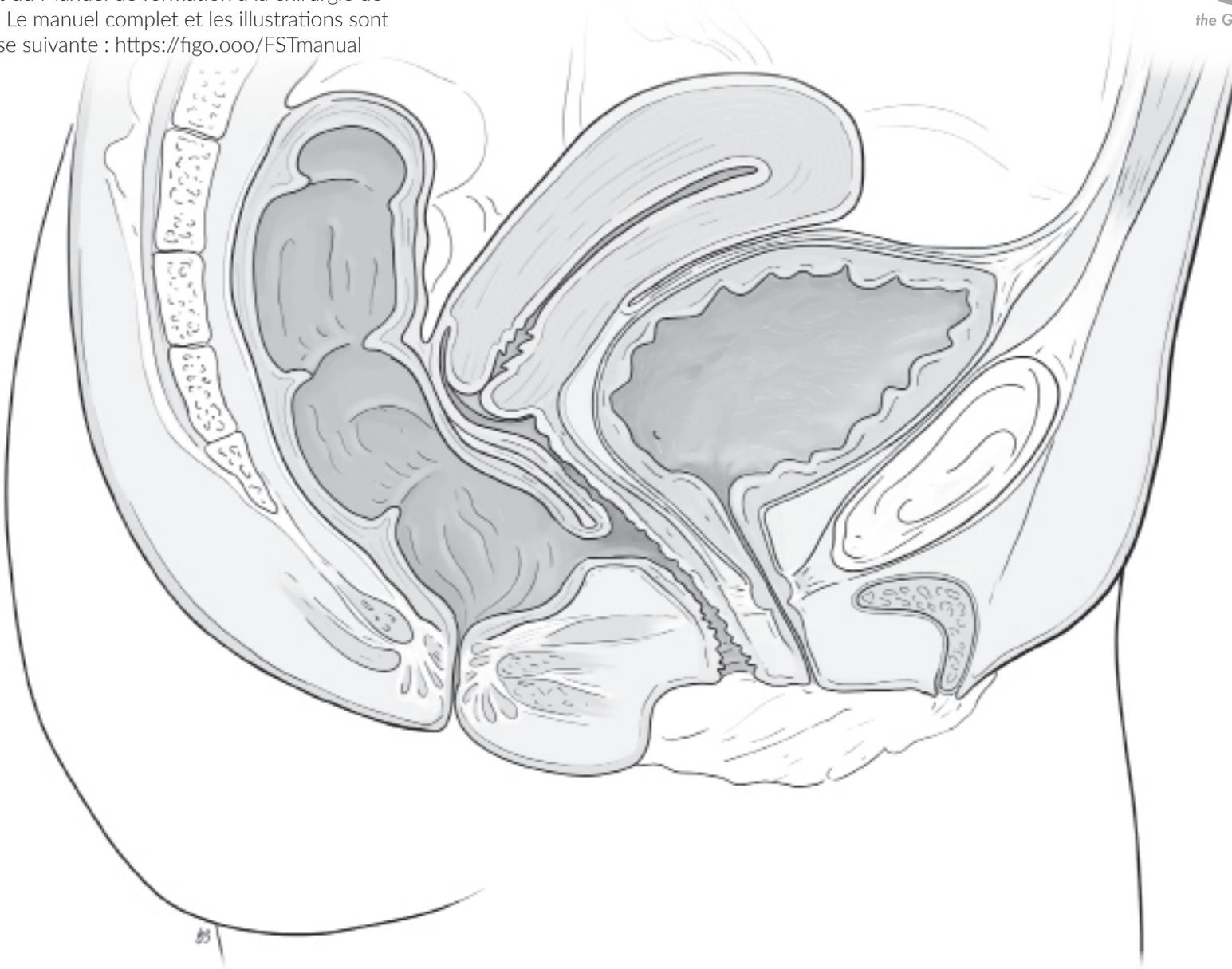

Figure 10. Section transversale d'une fistule recto-vaginale simple.

Niveau 1 Module 3 – Fistule recto-vaginale simple

© 2023, Fédération internationale de gynécologie et d'obstétrique.
Extrait du Manuel de formation à la chirurgie de la fistule de la FIGO.
Le manuel complet et les illustrations sont disponibles à l'adresse
suivante : <https://figo.ooo/FSTmanual>

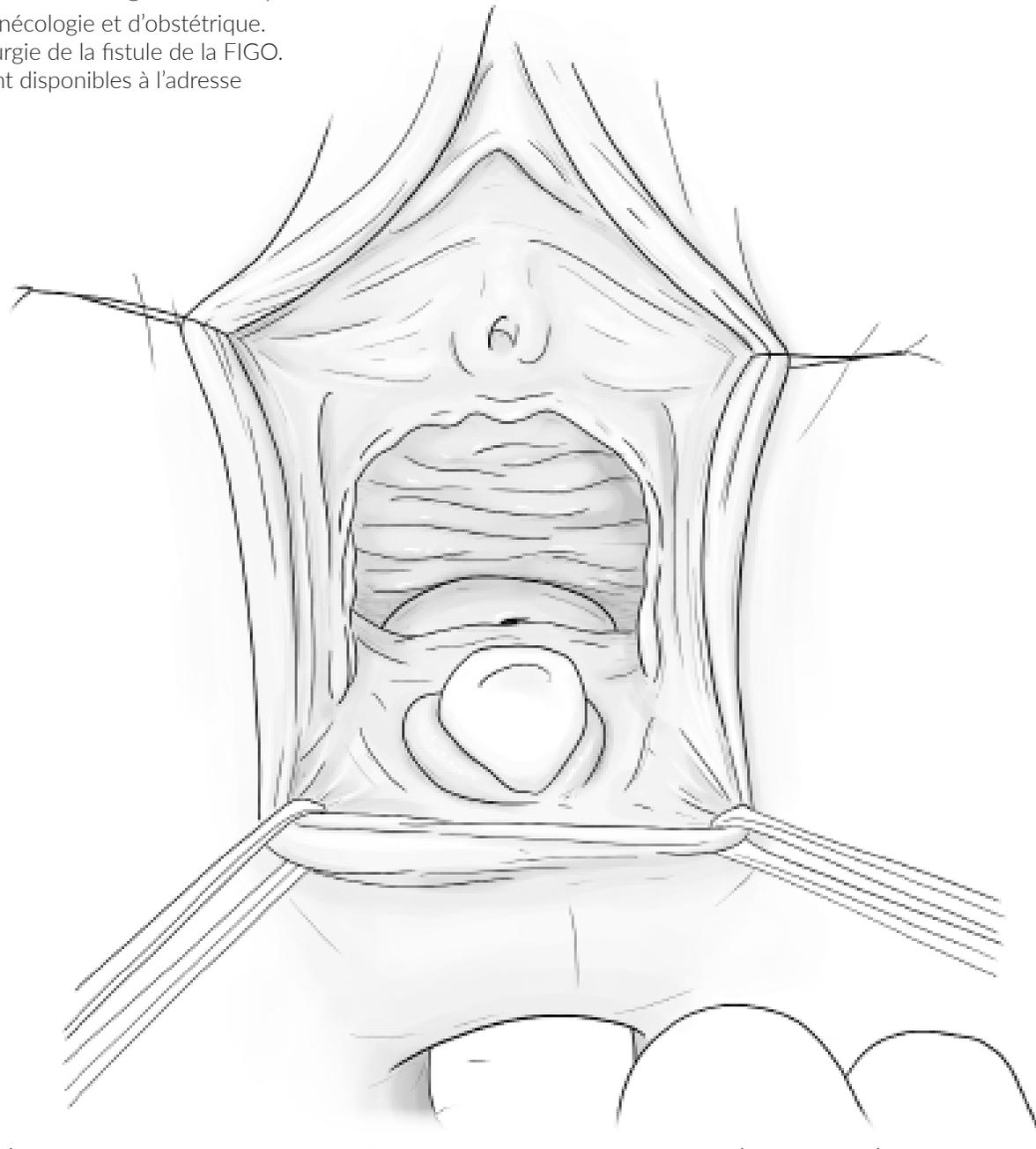

Figure 11. Examen digital de l'anus pour positionner la fistule recto-vaginale vers l'avant et l'exposer.

Niveau 1 Module 3 – Fistule recto-vaginale simple

© 2023, Fédération internationale de gynécologie et d'obstétrique. Extrait du Manuel de formation à la chirurgie de la fistule de la FIGO. Le manuel complet et les illustrations sont disponibles à l'adresse suivante : <https://figo.ooo/FSTmanual>

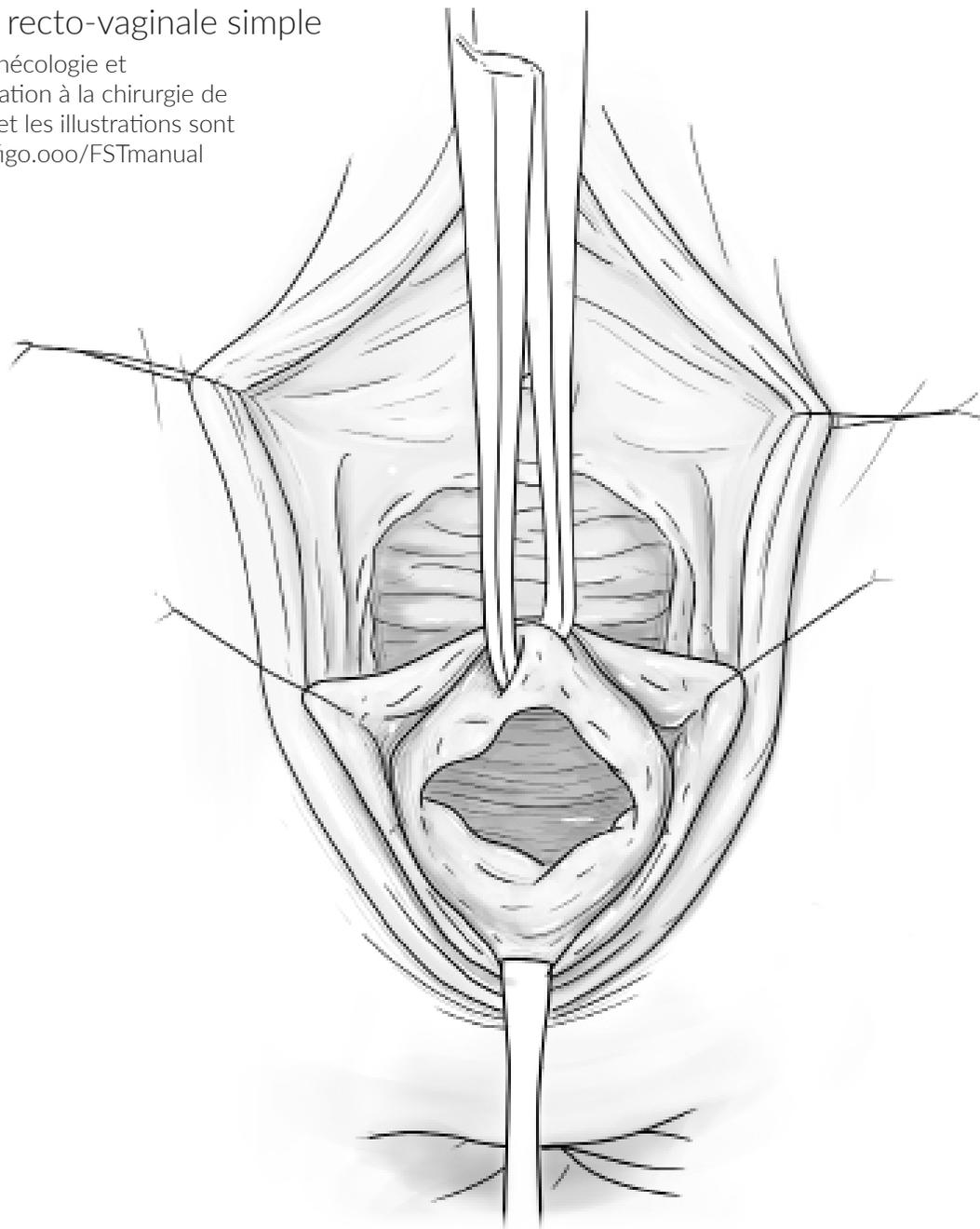

Figure 12. Dissection complétée.

Niveau 1 Module 3 – Fistule recto-vaginale simple

© 2023, Fédération internationale de gynécologie et d'obstétrique.
Extrait du Manuel de formation à la chirurgie de la fistule de la FIGO.
Le manuel complet et les illustrations sont disponibles à l'adresse
suivante : <https://figo.ooo/FSTmanual>

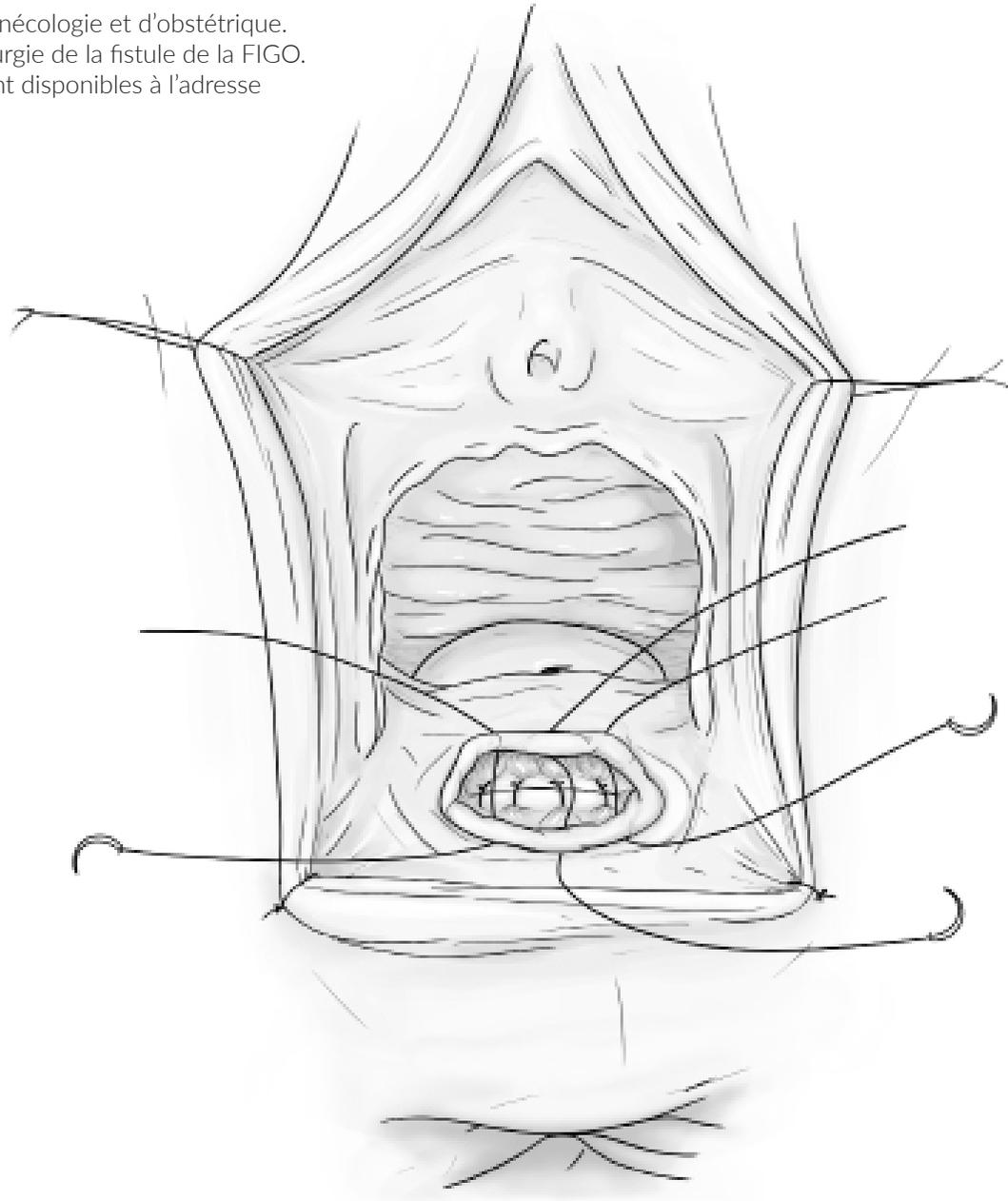

Figure 13. Fistule recto-vaginale fermée.

Niveau 1 Module 4 – Fistule vésico-vaginale du dôme

© 2023, Fédération internationale de gynécologie et d'obstétrique. Extrait du Manuel de formation à la chirurgie de la fistule de la FIGO. Le manuel complet et les illustrations sont disponibles à l'adresse suivante : <https://figo.ooo/FSTmanual>

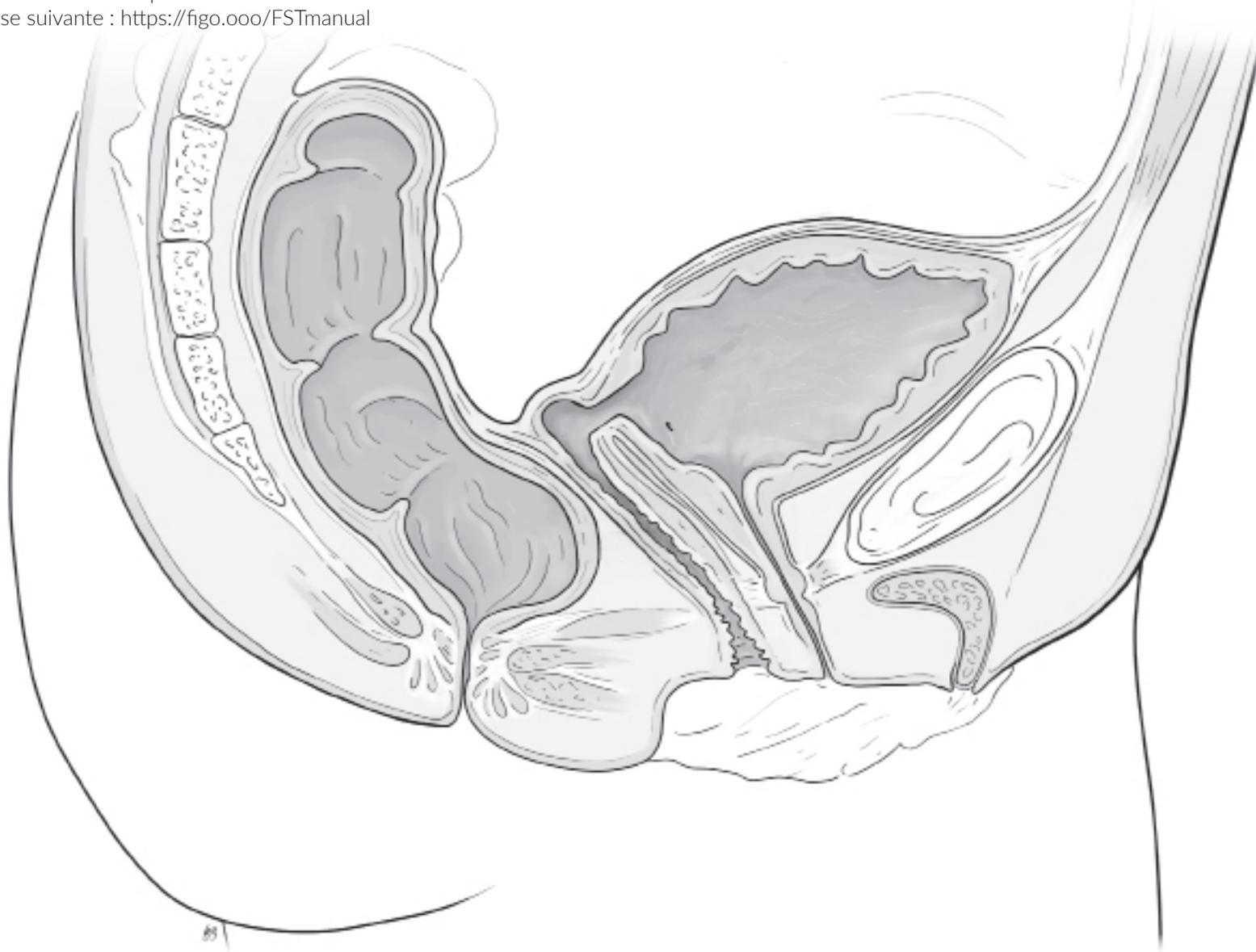

Figure 14. Section transversale d'une fistule vésico-vaginale du dôme.

Niveau 1 Module 4 – Fistule vésico-vaginale du dôme

© 2023, Fédération internationale de gynécologie et d'obstétrique.
Extrait du Manuel de formation à la chirurgie de la fistule de la FIGO.
Le manuel complet et les illustrations sont disponibles à l'adresse
suivante : <https://figo.ooo/FSTmanual>

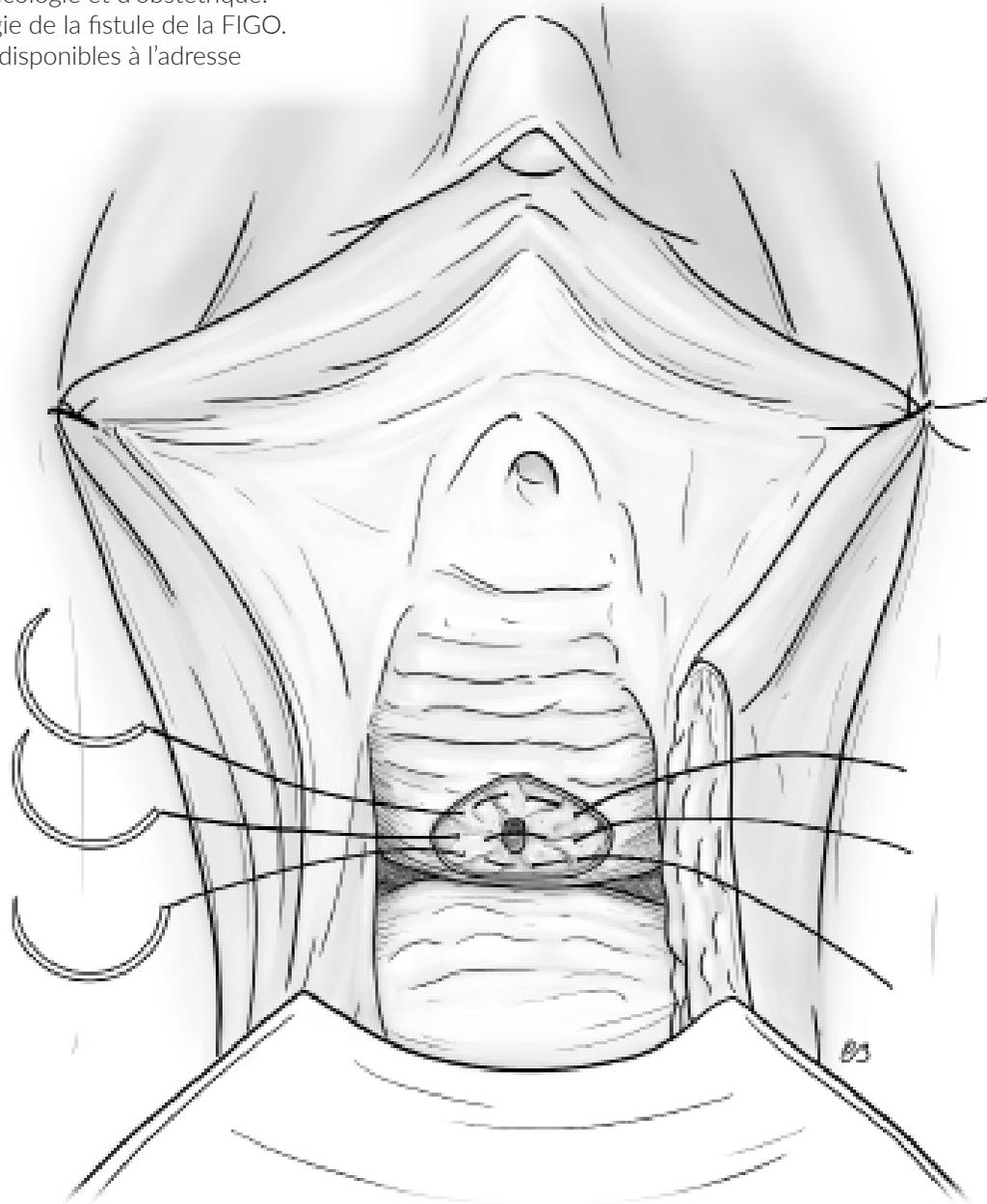

Figure 15. Fistule mobilisée et sutures effectuées dans le muscle détroisseur de la vessie.

Niveau 1 Module 4 – Fistule vésico-vaginale du dôme

© 2023, Fédération internationale de gynécologie et d'obstétrique. Extrait du Manuel de formation à la chirurgie de la fistule de la FIGO. Le manuel complet et les illustrations sont disponibles à l'adresse suivante : <https://figo.ooo/FSTmanual>

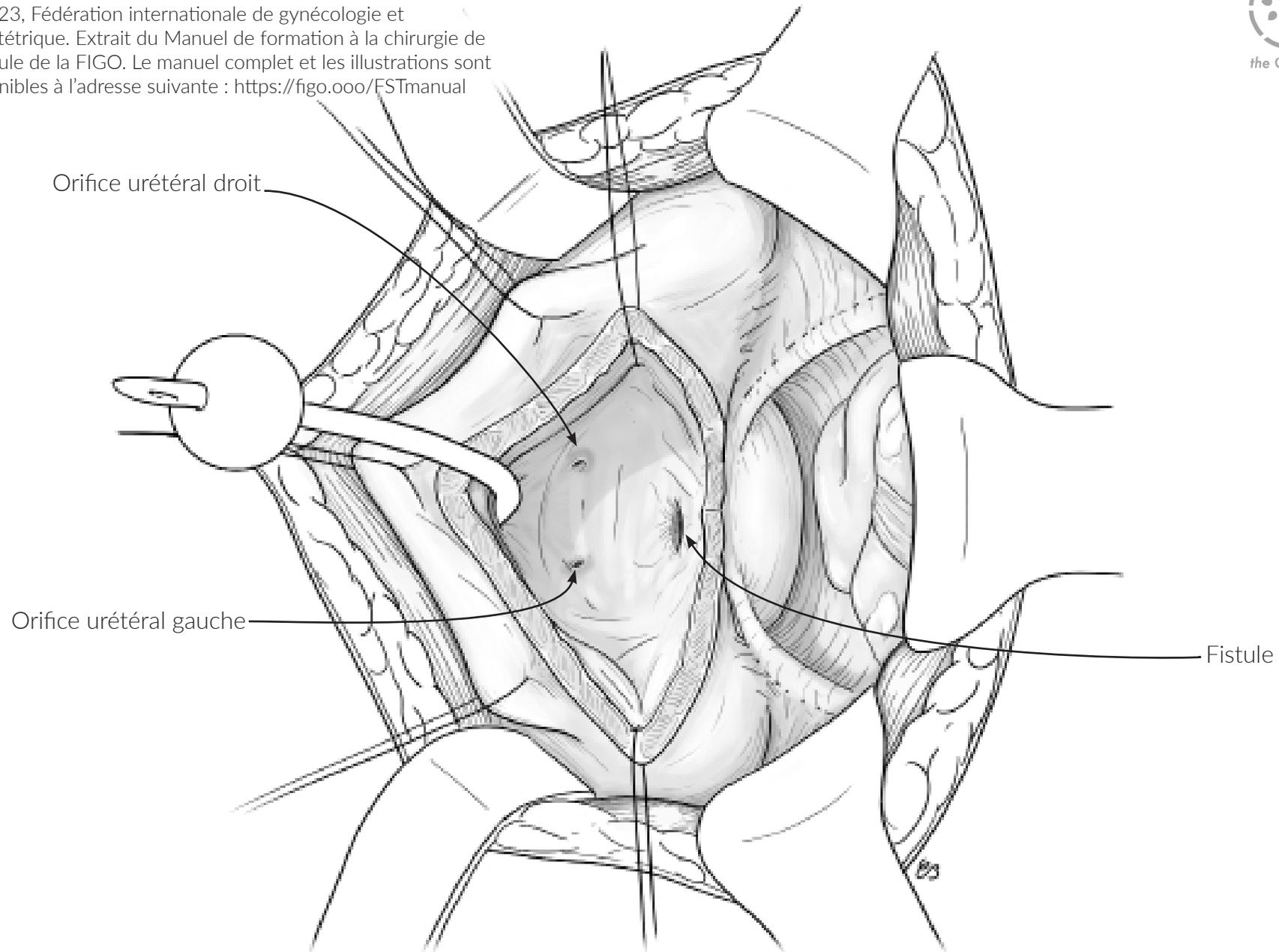

Figure 16. Une fistule du dôme observée par laparotomie. Une cystotomie a été effectuée et la fistule peut être observée.

Niveau 1 Module 4 – Fistule vésico-vaginale du dôme

© 2023, Fédération internationale de gynécologie et d'obstétrique.
Extrait du Manuel de formation à la chirurgie de la fistule de la FIGO.
Le manuel complet et les illustrations sont disponibles à l'adresse
suivante : <https://figo.ooo/FSTmanual>

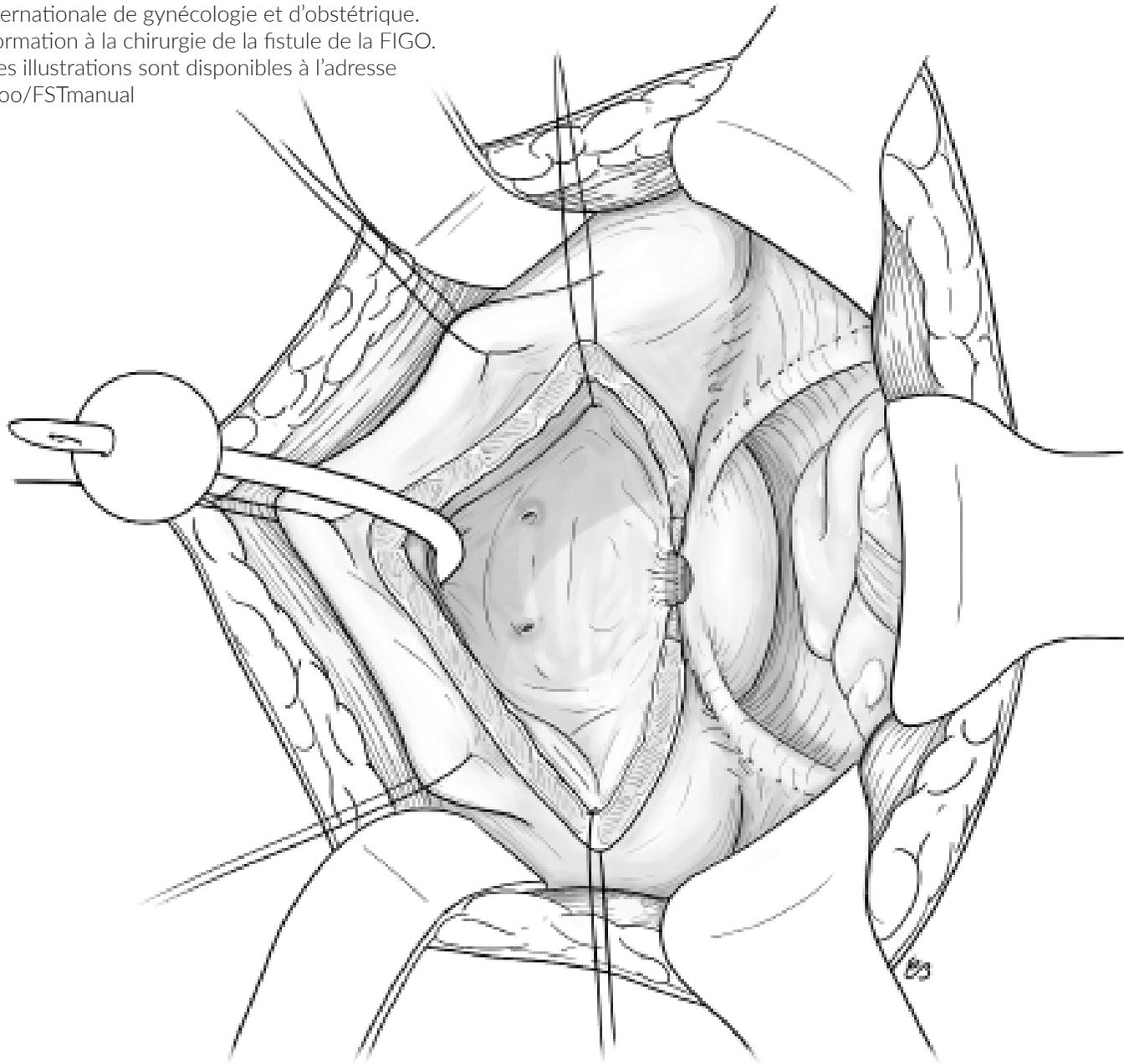

Figure 17. La cystotomie a été étendue à la fistule (méthode O'Connor⁶⁴). La vessie doit être disséquée du col de l'utérus/ du vagin avant que les deux puissent être réparés.